



Das Sjögren-Syndrom aus der Sicht des Hals-Nasen-Ohrenarztes

C. Bödeker, G. Ridder
Universitäts-HNO-Klinik Freiburg



•Symptomatik



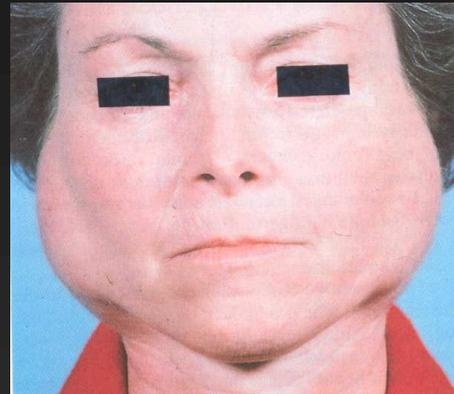

•Diagnostik



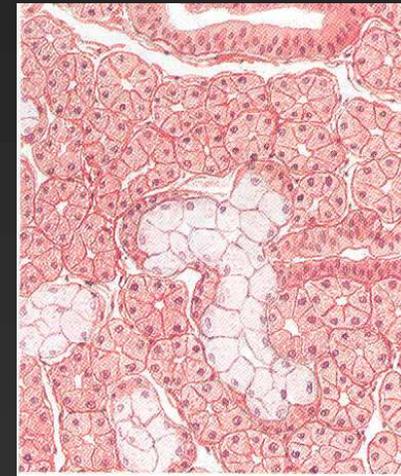

•Therapie





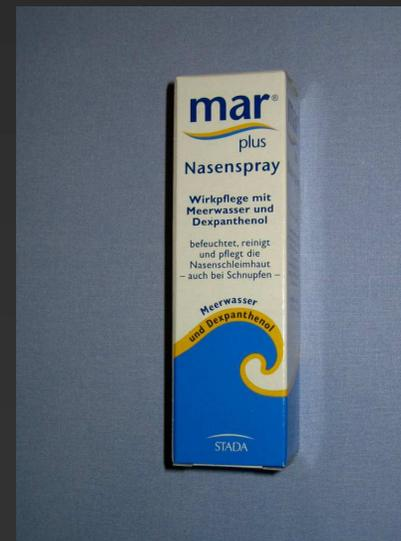

Symptomatik



- **trockene Mundschleimhäute**
- **trockene Nasenschleimhäute**
- **Schwellung der Speicheldrüsen**



Anatomie

Kleine Speicheldrüsen

- Lippen, Gaumen, Rachen, Wange, Zunge

➔ mukös

Große, paarige Speicheldrüsen

- Unterzungenspeicheldrüse

➔ mukös

- Unterkieferspeicheldrüse

➔ seromukös

- Ohrspeicheldrüse

➔ serös





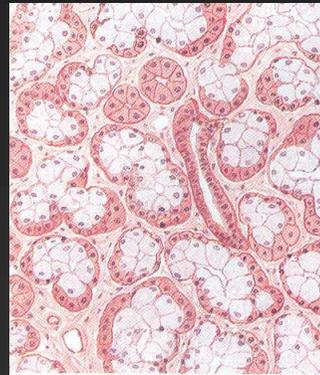

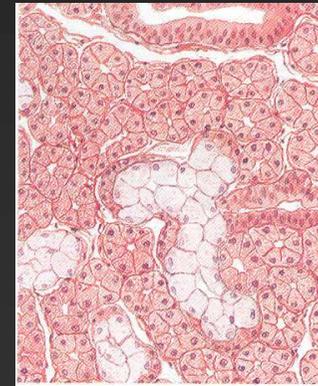

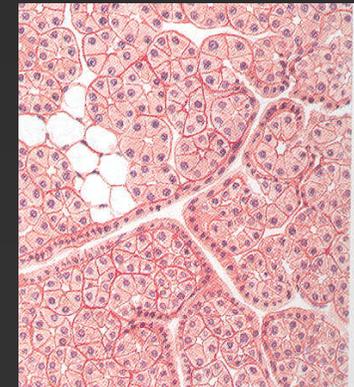

Speichelfunktion



- **Verdauungsfunktion**
- **Geschmacksempfindung**
- **Zahnschutz**
- **antibakterielle Wirkung**
- **Wundheilungsförderung**



Komplikationen Kopf/Hals



- Infekte im Mund-Rachenraum
- Kariesbefall
- Entzündungen Speicheldrüsen



Komplikationen

• Lymphome





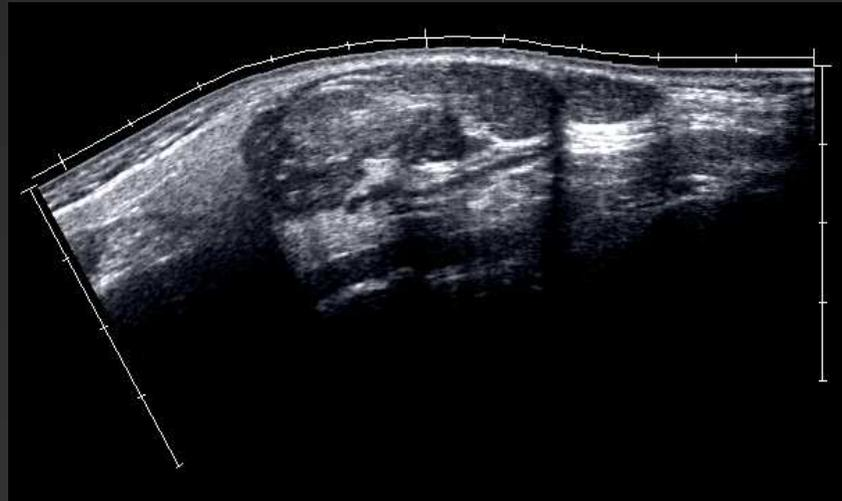

Diagnostik



- **klinische Untersuchungsbefunde**
- **bildgebende Verfahren**
- **histologische Sicherung**

Untersuchung



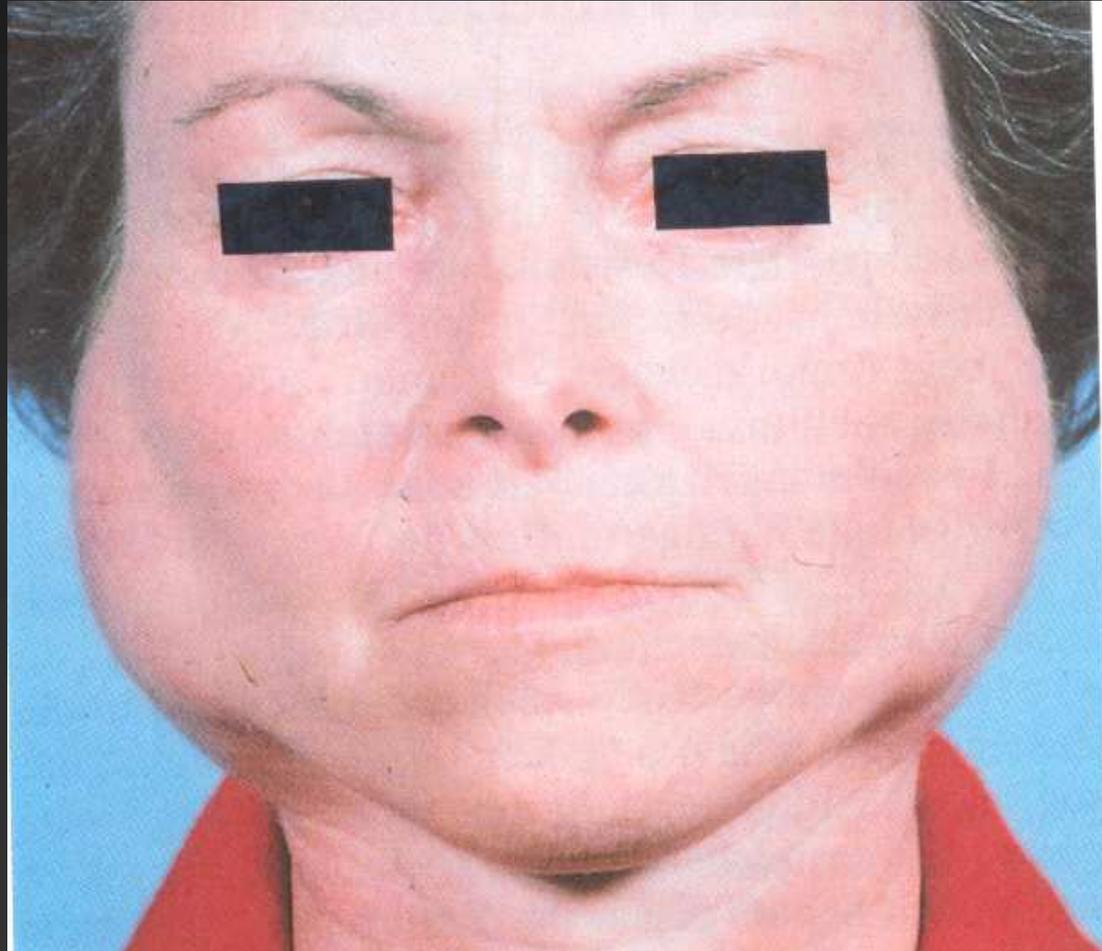

Untersuchung



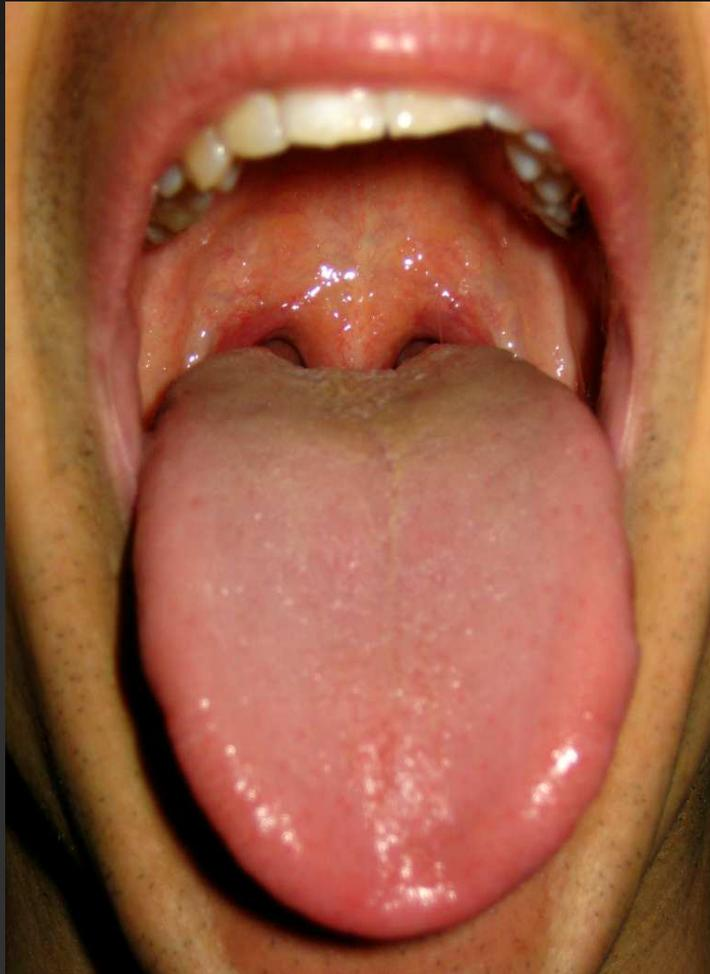

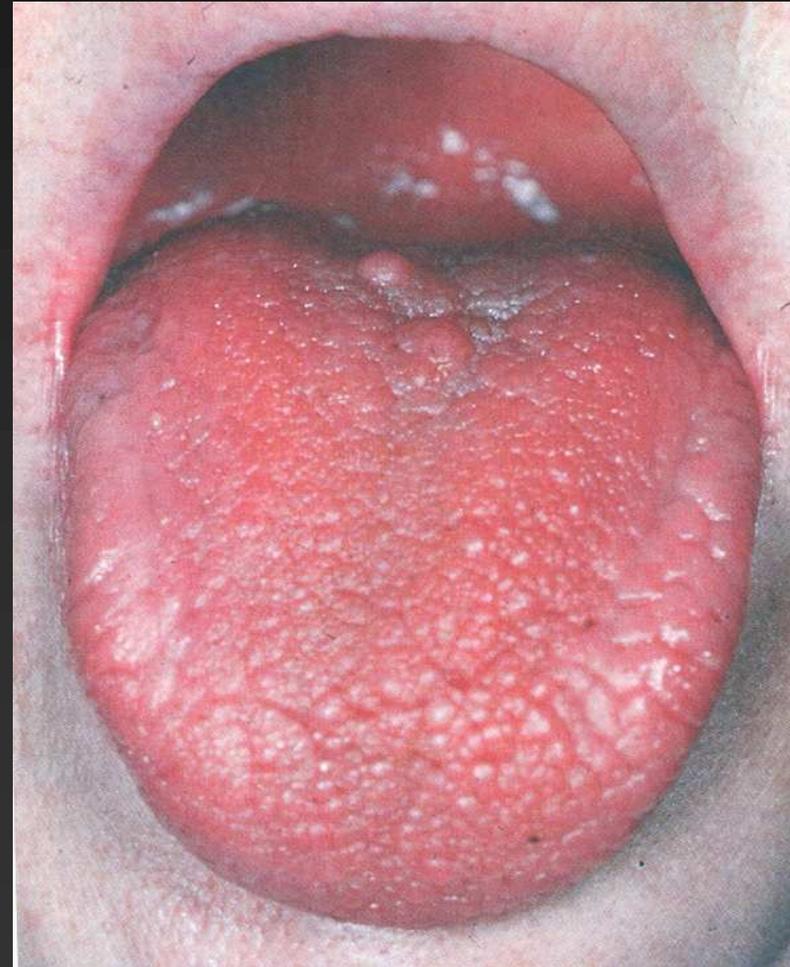

Ultraschall



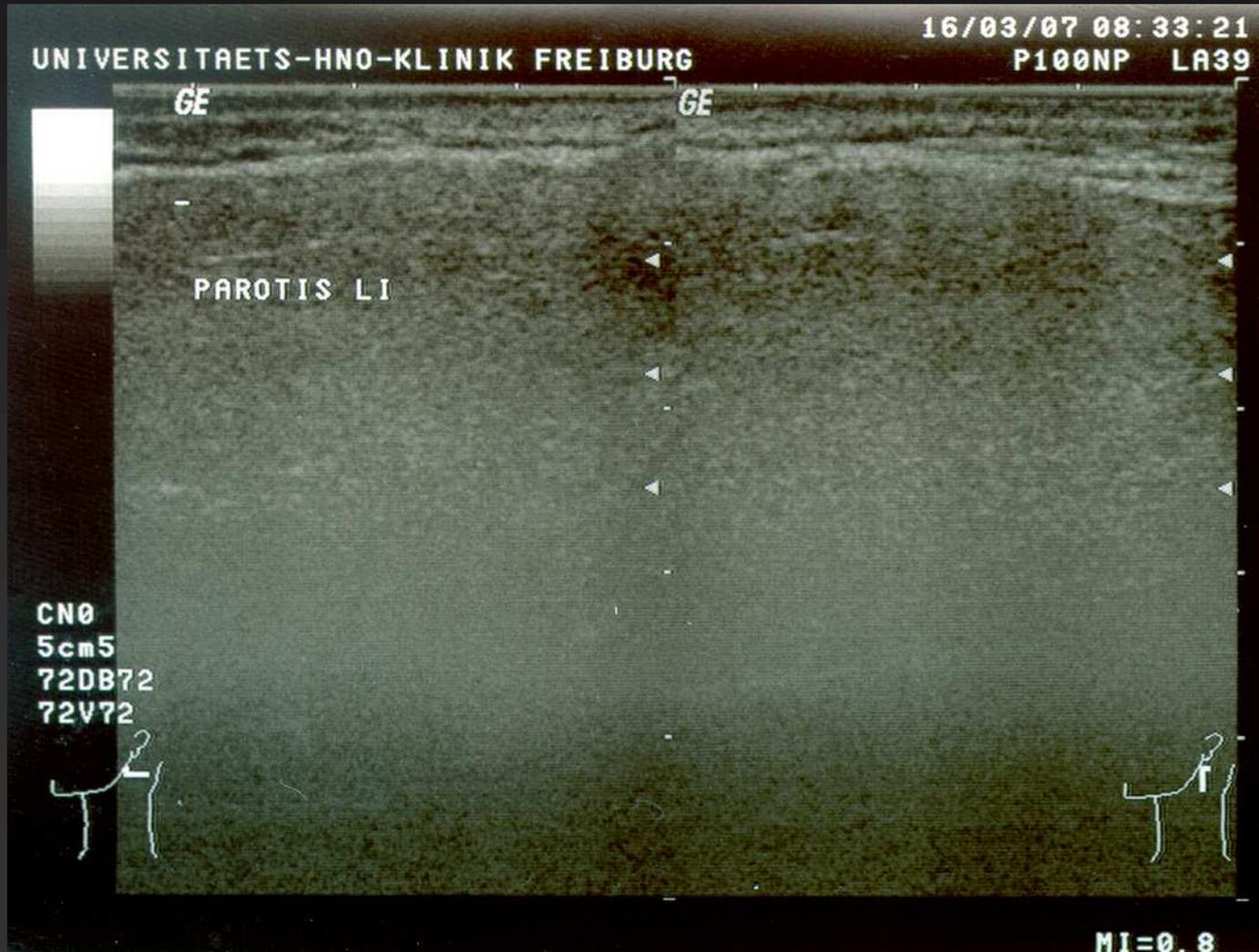

Ultraschall



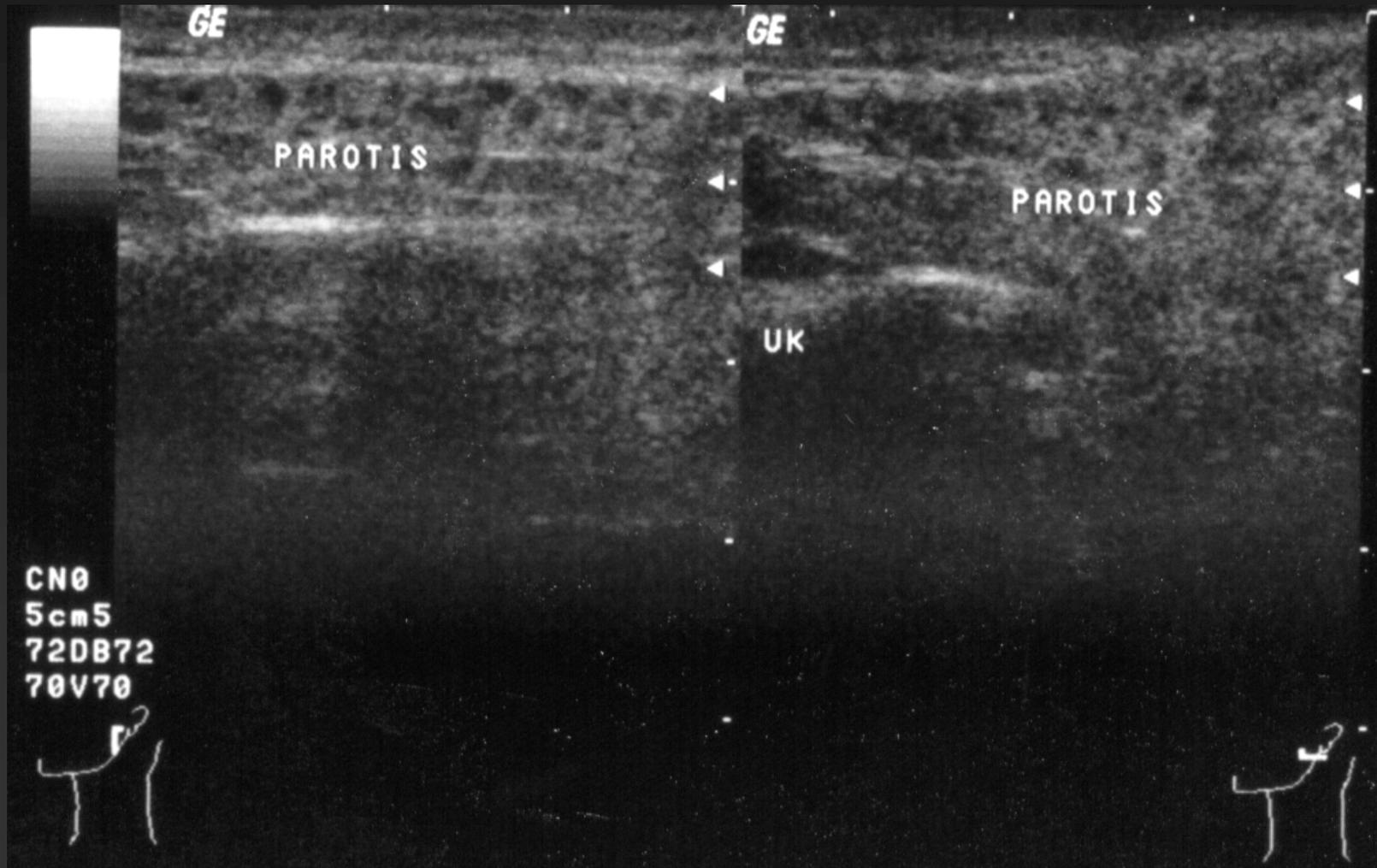

Sialographie I



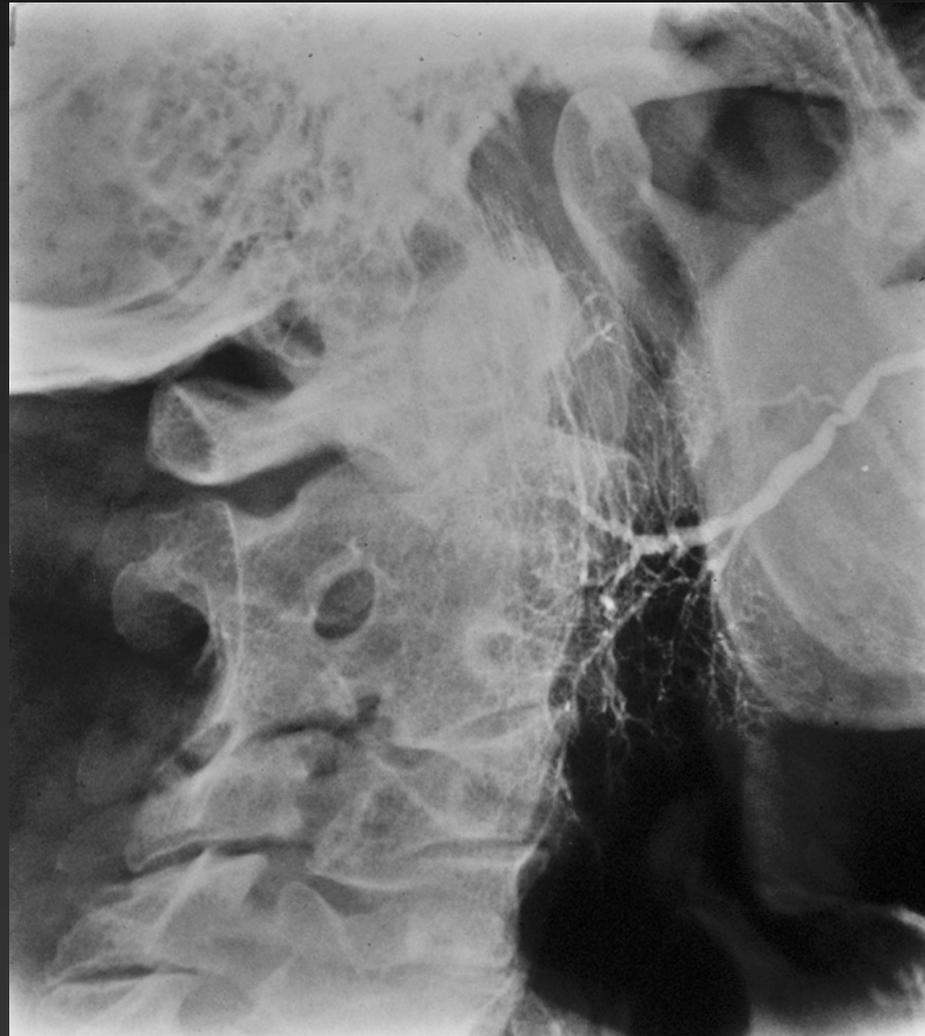

Sialographie II





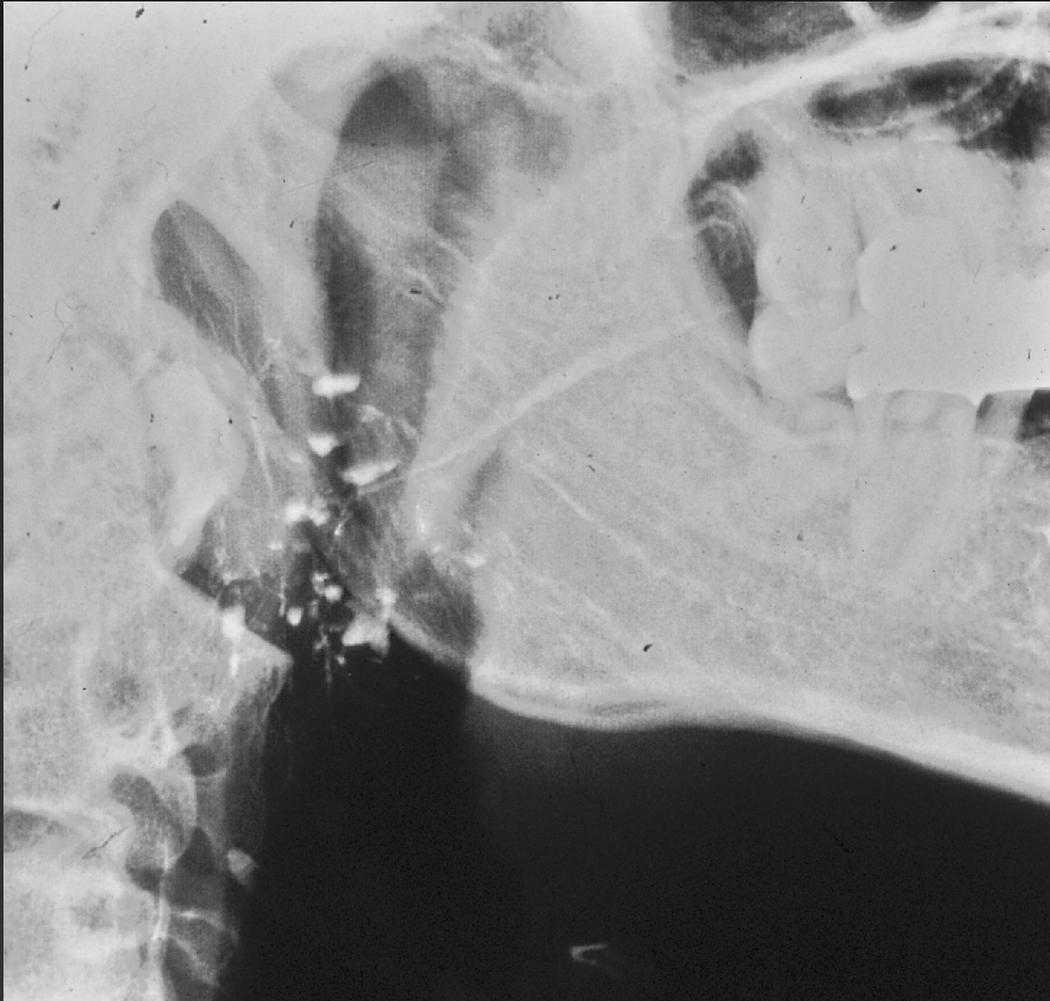

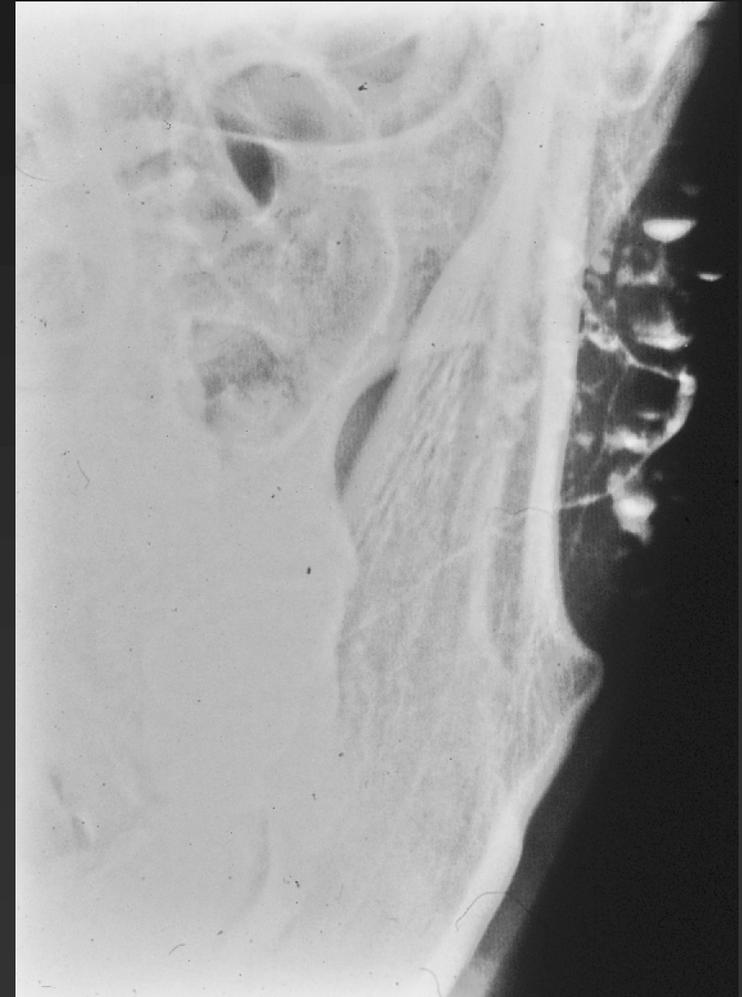

Probenentnahme Lippe





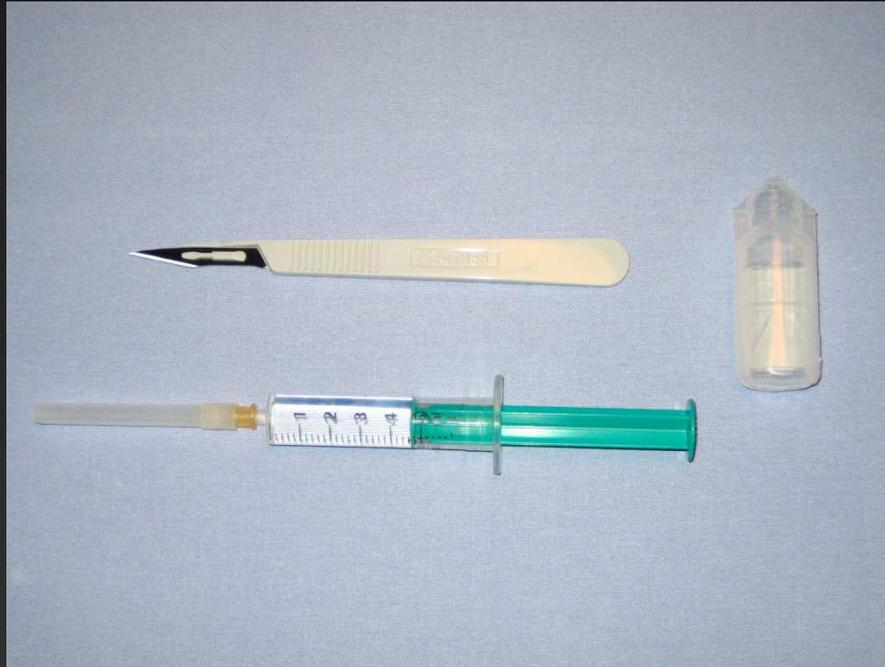

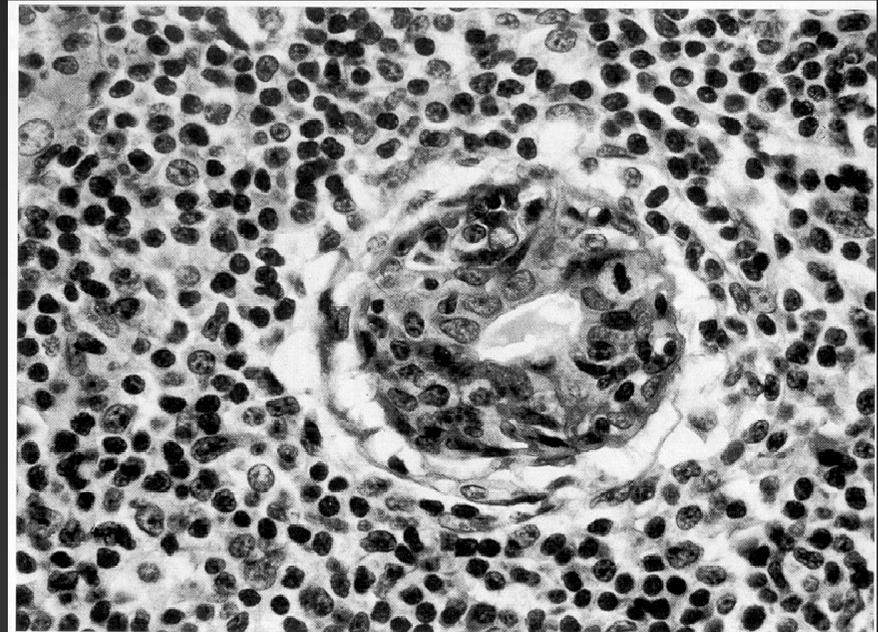

Speicheldrüsenschwellung



Steinleiden

Abszess

Trauma

Entzündung

Tumor



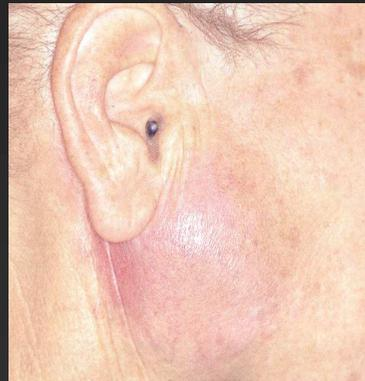

Immunsialadenitis

- Sjögren Syndrom
- Sarkoidose

Andere DD

- Sialadenose
- Masseterhyperplasie



Therapie



SYMPTOMATISCH

- **Nasenpflege**
- **viel trinken, künstlicher Speichel**
- **Kaugummi, saure Drops**
- **intensive Mund- und Zahnhygiene**
- **(Anregung der Speichelproduktion:
z.B Pilocarpin)**



Danke für Ihre Aufmerksamkeit !